EP1 U2-02: Articulaciones y Movimientos

Nombre: _____ Núm. Est.: _____ Fecha: _____

Sección: _____ Hora de la Clase: _____ Días: _____

1. Rotule con el nombre científico (en latín) la clasificación articular (3 puntos, 0.5 punto c/u):



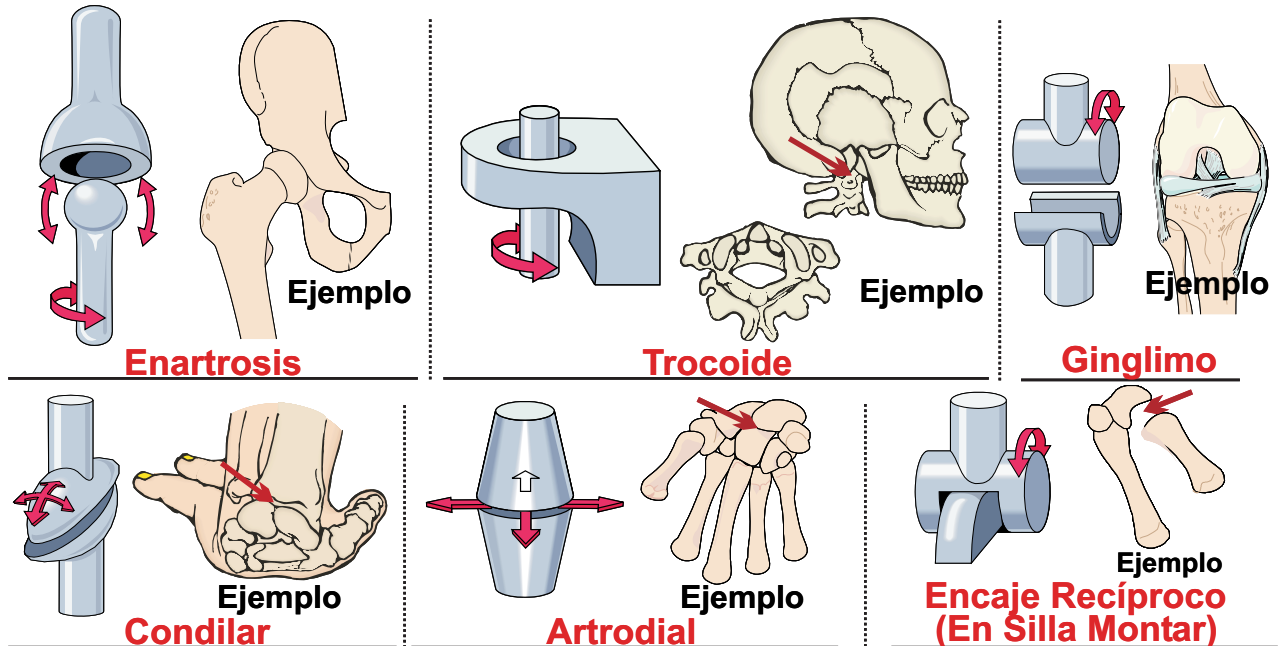

2. Rotule los componentes estructurales de una articulación Diartrodial (4 puntos, 0.5 punto c/u):



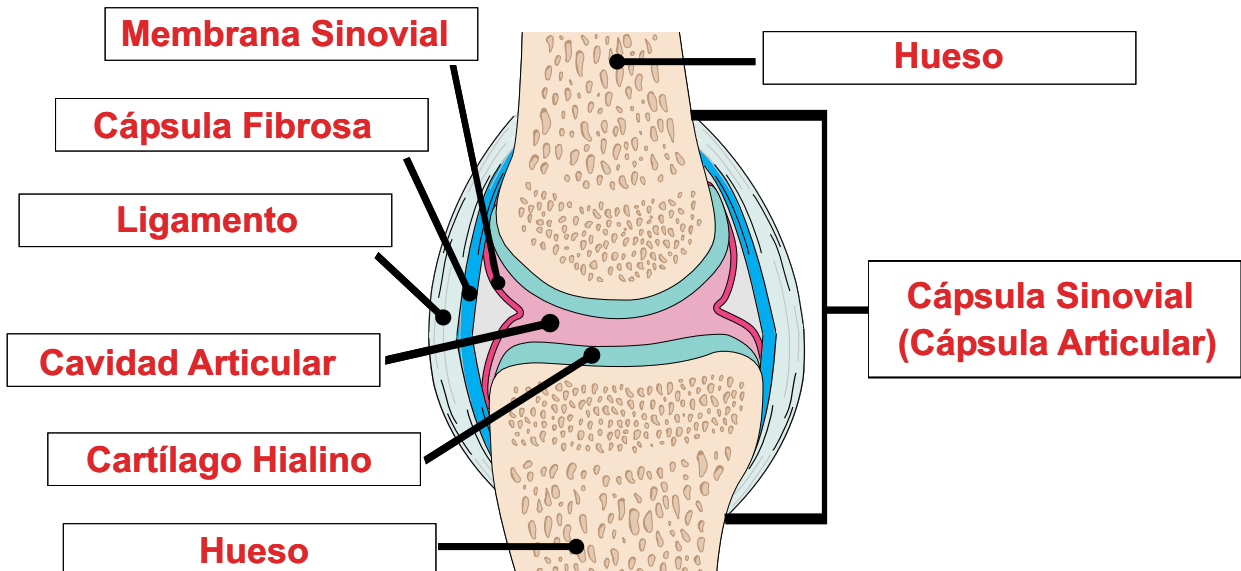

3. Complete los blancos (la clasificación es la específica, en Latín) (94 puntos, 1 punto c/u)



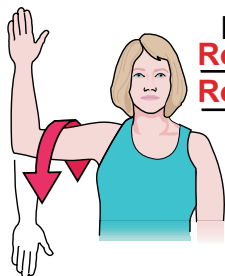

Movimientos:
Rotación Interna
Rotación Externa

Articulación:
Glenohumeral

Clasificación:
Enartrosis

Plano:
Transversal (Horizontal)

Eje:
Vertical



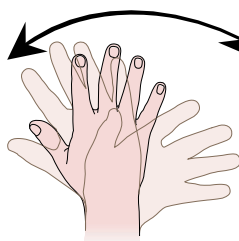

Movimientos:
Aducción
Abducción

Articulación:
Radio-Carpiana

Clasificación:
Condilar

Plano:
Coronal

Eje:
Sagital-Horizontal



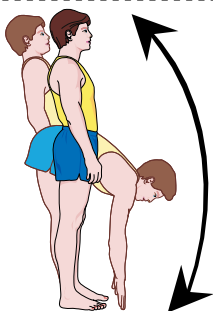

Movimientos:
Flexión
Extensión

Articulación:
Intervertebral

Clasificación:
Sínfisis

Plano:
Sagital

Eje:
Frontal-Horizontal



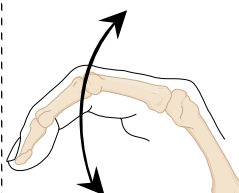

Movimientos:
Flexión
Extensión

Articulación:
Interfalángica

Clasificación:
Ginglmo

Plano:
Sagital

Eje:
Frontal-Horizontal



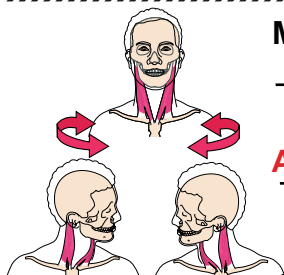

Movimiento:
Rotación

Articulación:
Atlanto-Axial

Clasificación:
Trocoide

Plano:
Transversal (Horizontal)

Eje:
Vertical



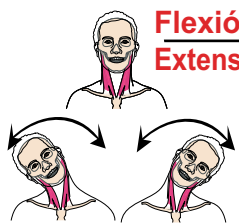

Movimientos:
Flexión Lateral Izq/Dere.
Extensión Lateral Izq/Dere.

Articulación:
Intervertebral

Clasificación:
Sínfisis

Plano:
Coronal

Eje:
Sagital-Horizontal



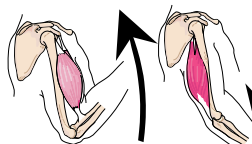

Movimientos:
Flexión
Extensión

Articulación:
Humero-Ulnar

Clasificación:
Ginglmo

Plano:
Sagital

Eje:
Frontal-Horizontal



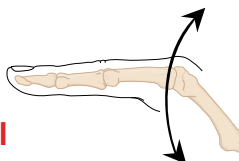

Movimientos:
Flexión
Extensión

Articulación:
Metacarpo-Falángica

Clasificación:
Ginglmo

Plano:
Sagital

Eje:
Frontal-Horizontal



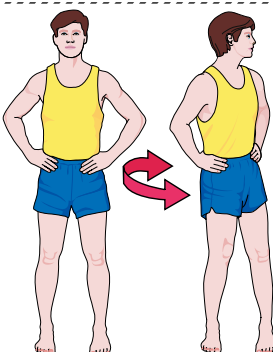

Movimiento:
Rotación

Articulación:
Intervertebral

Clasificación:
Sínfisis

Plano:
Transversal (Horizontal)

Eje:
Vertical



Movimientos:
Flexión
Extensión

Articulación:
Intervertebral

Clasificación:
Sínfisis

Plano:
Coronal

Eje:
Sagital-Horizontal

	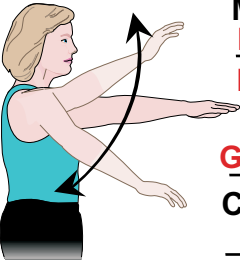 Movimientos: <u>Flexión</u> <u>Extensión</u> Articulación: <u>Glenohumeral</u> Clasificación: <u>Enartrosis</u>	Plano: <u>Sagital</u> Eje: <u>Frontal-Horizontal</u>		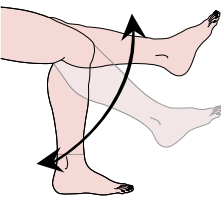 Movimientos: <u>Flexión</u> <u>Extensión</u> Articulación: <u>Tibio-Femoral</u> Clasificación: <u>Ginglimo</u>	Plano: <u>Sagital</u> Eje: <u>Frontal-Horizontal</u>
	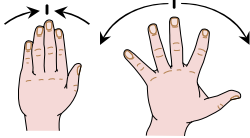 Movimientos: <u>Aducción</u> <u>Abducción</u> Articulación: <u>Metacarpo-Falángica</u> Clasificación: <u>Condilar</u>	Plano: <u>Coronal</u> Eje: <u>Sagital-Horizontal</u>		 Movimientos: <u>Hiper-Flexión</u> <u>Hiper-Extensión</u> Articulación: <u>Glenohumeral</u> Clasificación: <u>Enartrosis</u>	Plano: <u>Sagital</u> Eje: <u>Frontal-Horizontal</u>
	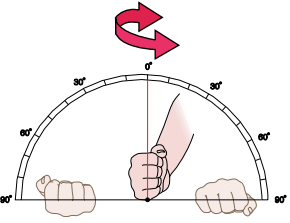 Movimientos: <u>Supinación</u> <u>Pronación</u> Articulación: <u>Humeroulnar-Proximal</u> Clasificación: <u>Trocoide</u>	Plano: <u>Transversal (Horizontal)</u> Eje: <u>Vertical</u>		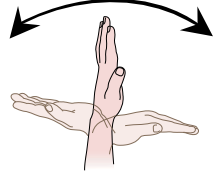 Movimientos: <u>Flexión</u> <u>Extensión</u> Articulación: <u>Radio-Carpiana</u> Clasificación: <u>Condilar</u>	Plano: <u>Sagital</u> Eje: <u>Frontal-Horizontal</u>

4. BONO: Rotule con el nombre científico cada articulación que se ilustra (11 puntos, 1 punto

					
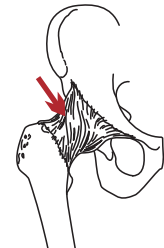

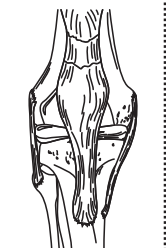

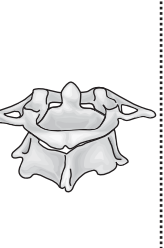

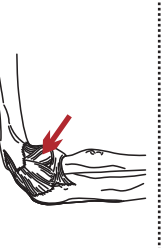

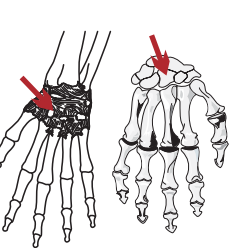

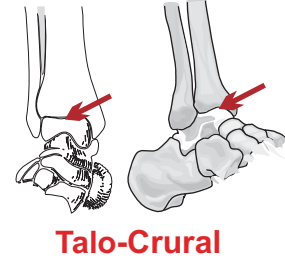

<u>Coxo-femoral</u>	<u>Tibio-femoral</u>	<u>Atlanto-Axial</u>	<u>Humero-Ulnar</u>	<u>Intercarpiana</u>	<u>Talo-Crural (Tibio-Astralagino)</u>
					
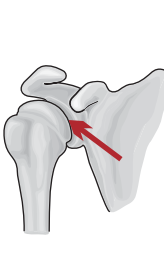

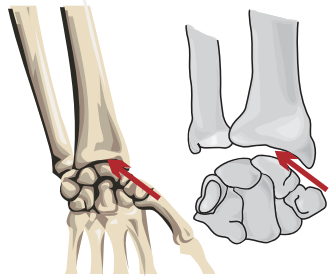

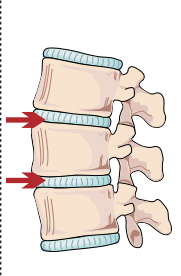

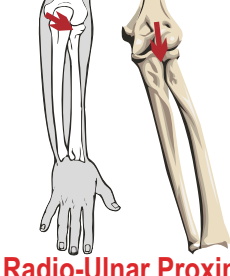

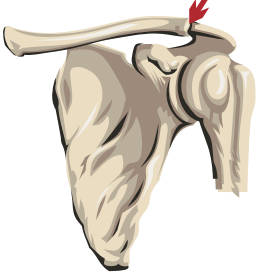

<u>Gleno-humeral</u>	<u>Radio-Carpiana</u>	<u>Intervertebral</u>	<u>Radio-Ulnar Proximal (Radio-Ulnar Superior)</u>	<u>Acromioclavicular</u>	