# ANATOMÍA ESQUELÉTICA U ÓSEA: REGIÓN DE LA ESPINA DORSAL: PARTE 2



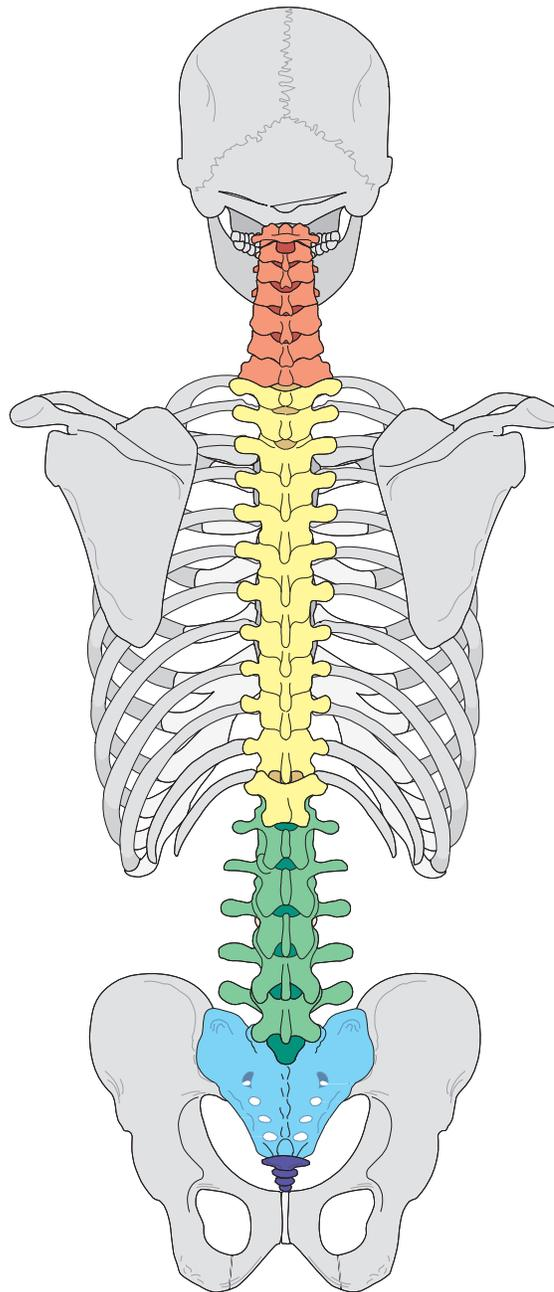

**COLUMNA VERTEBRAL:  
Región  
Posterior**