ANATOMÍA DE LOS MÚSCULOS ESQUELÉTICOS PARA LA: REGIÓN DEL HOMBRO - PARTE 2



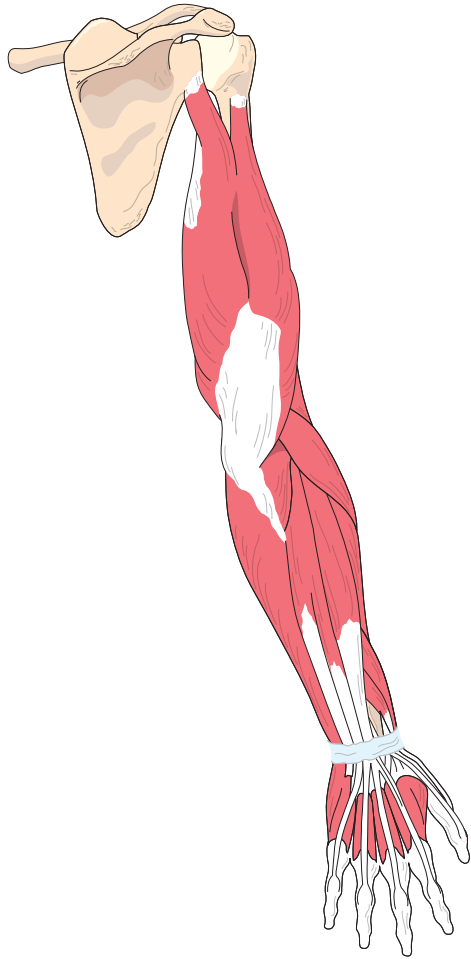

**BRAZO:
Derecho
Posterior**



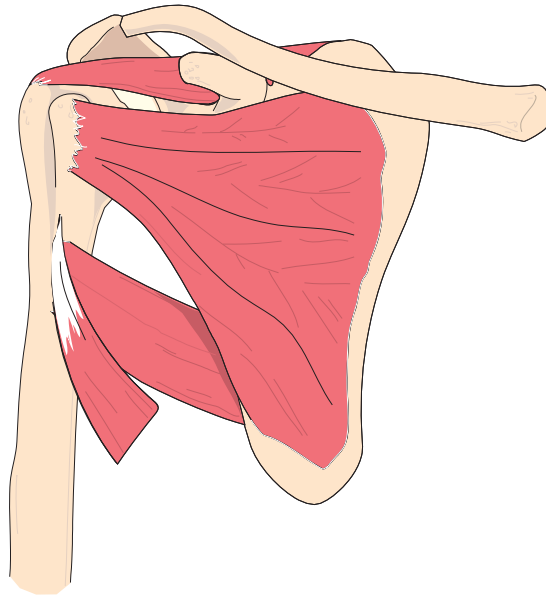

**ESCÁPULA:
Derecha
Anterior**



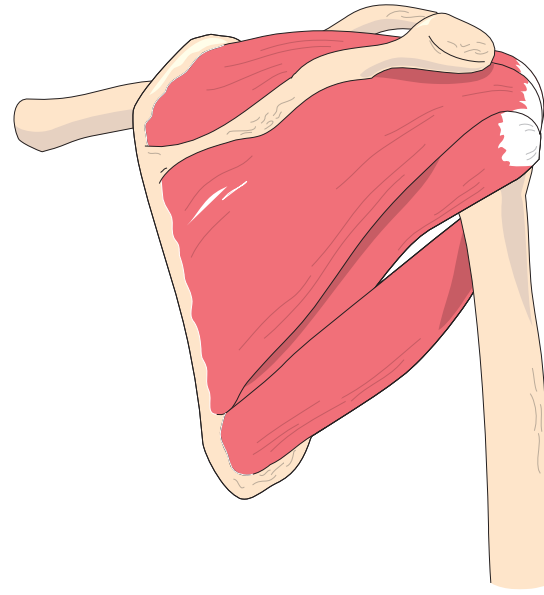

**ESCÁPULA:
Derecha
Posterior**



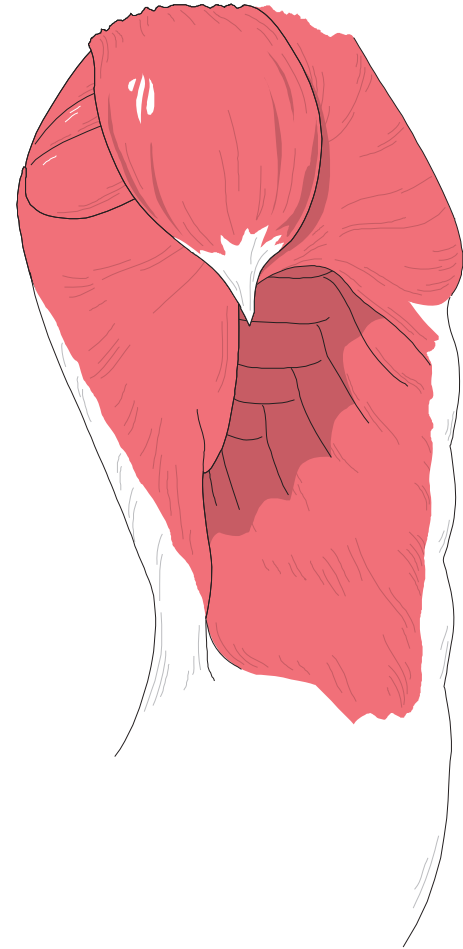

**TORSO:
Derecho
Lateral**