ANATOMÍA DE LOS MÚSCULOS ESQUELÉTICOS PARA LA: REGIÓN DE LA CADERA - PARTE 1



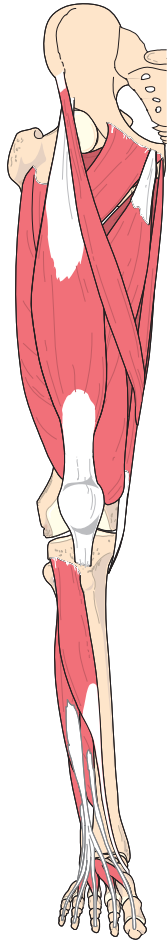

**PIERNA:
Derecha
Anterior**



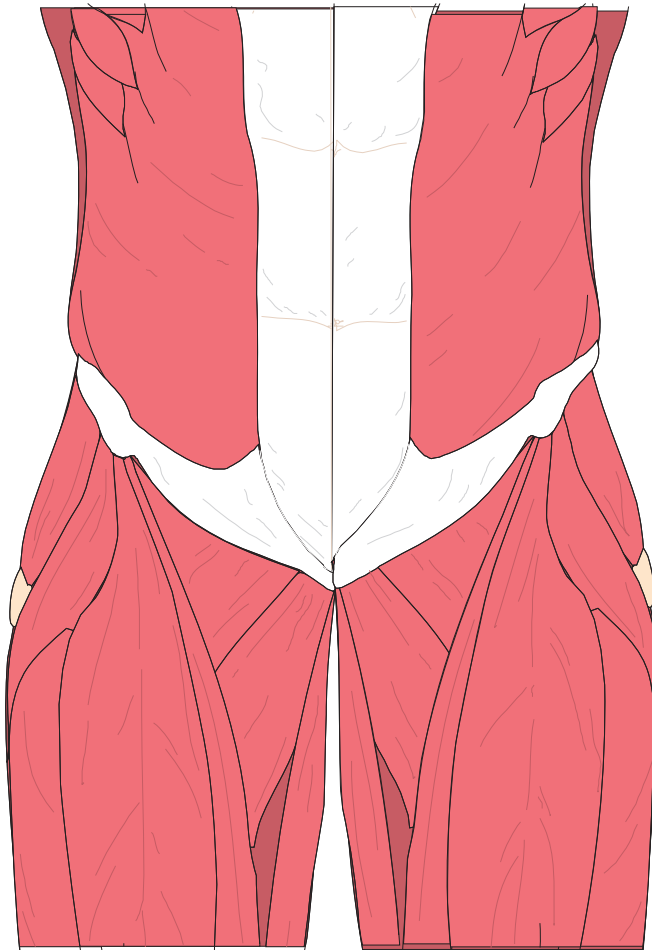

**CADERAS:
Región
Anterior**



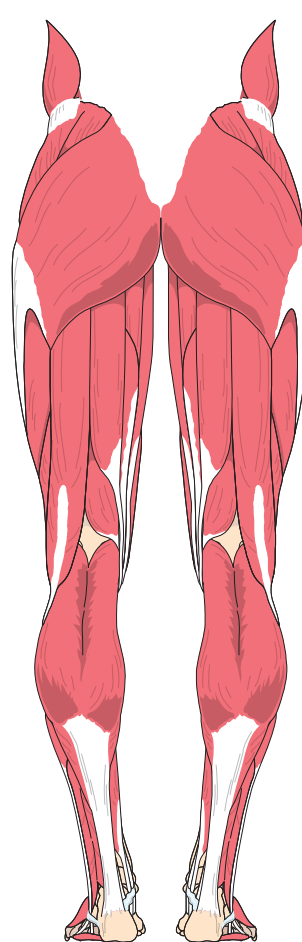

**CADERAS:
Piernas
Posterior**



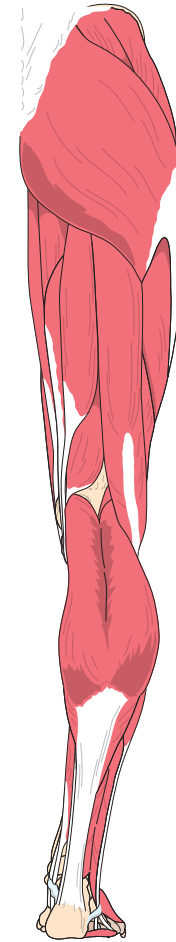

**PIERNA:
Derecha
Posterior**



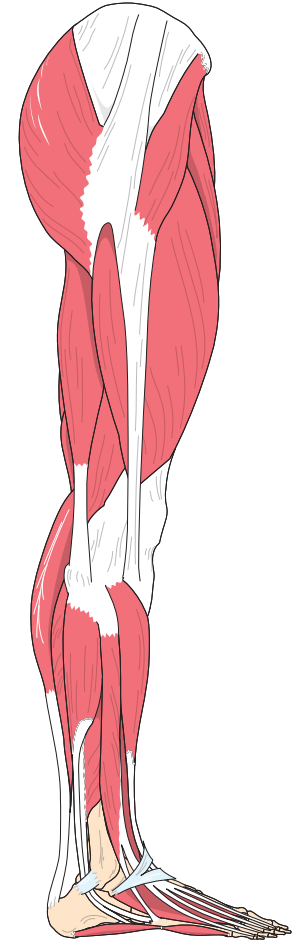

**CADERA:
Pierna
Lateral**